



LABORATORIO DE ANÁLISIS CLINICOS VETERINARIOS

Avellaneda
El diagnóstico correcto en pequeñas especies

5556939999 (México) 4428589647 (Querétaro)

N. Caso 45807 Página 1 de 4

15/02/2024

Destinatario: Christine Schranz
Dirección: Calle
 Colonia , entre
 C.P.

Propietario Christine Schranz
Mascota: Game, Canino, Pastor Belga
 Malinois Marron, Hembra
 Entero(a), 6 años, 5 meses , 23

ANAMNESIS

Historia clínica

Hoy 15 de febrero tiene 30 días desde la primera cruce y 29 días de la segunda cruce.

ULTRASONIDO ABDOMINAL

	ANÁLISIS	RESULTADO	OBSERVACIONES
Hígado	Aspecto ecográfico	Homogeneo	7 Normal
	Ecogenicidad hepática	Normal	7 Normal
	Tamaño hepático	Normal	7 Normal
Riñones	Aspecto de la corteza	Homogeneo	7 Normal
	Ecogenicidad de la corteza	Normal	7 Normal
	Tamaño renal	Normal	7 Normal
Útero	Útero Gestante		6 Gestante
	Cachorros vivos	4 0 - 5	6 Normal
Vejiga	Forma de la vejiga	Redonda	7 Normal
	Sedimento en el interior	No se observo	7 Normal



LABORATORIO DE ANÁLISIS CLÍNICOS VETERINARIOS

Avellaneda
El diagnóstico correcto en pequeñas especies

5556939999 (México) 4428589647 (Querétaro)

N. Caso 45807 Página 2 de 4

15/02/2024

Vejiga



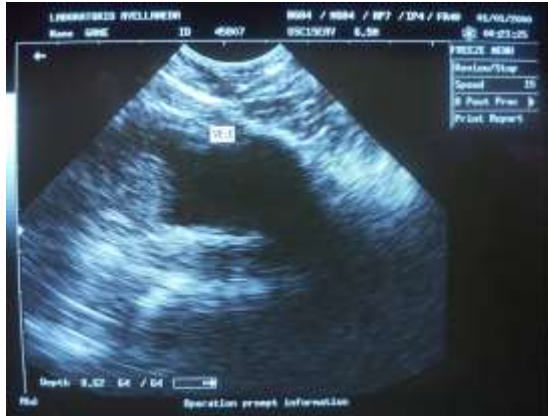

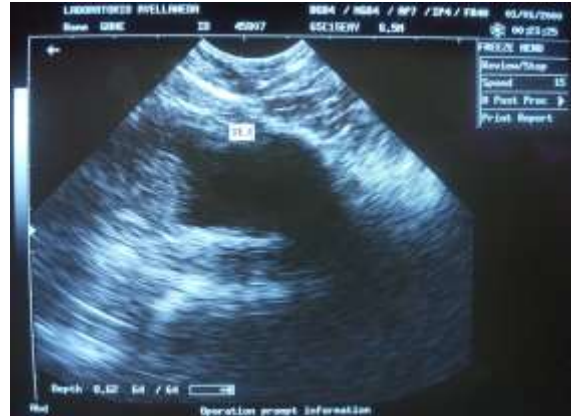

Útero





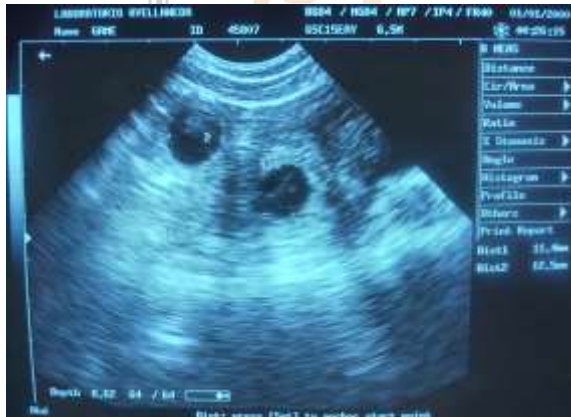

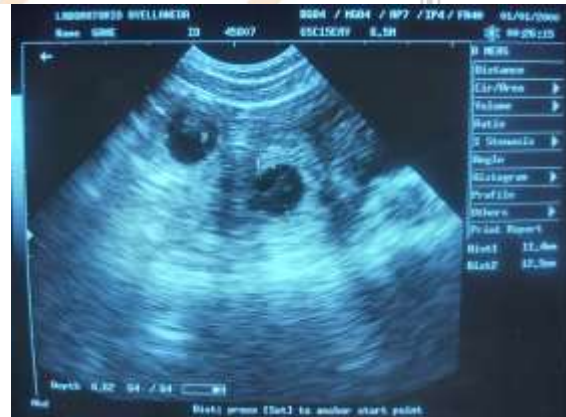

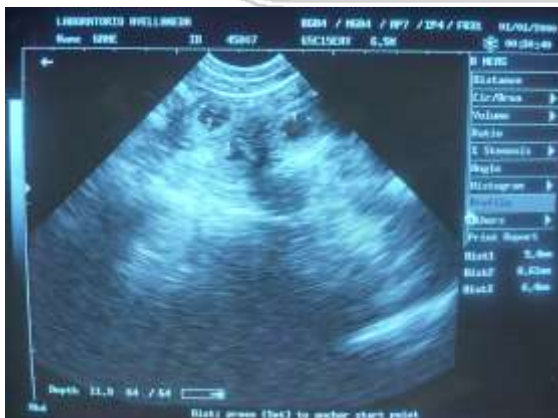

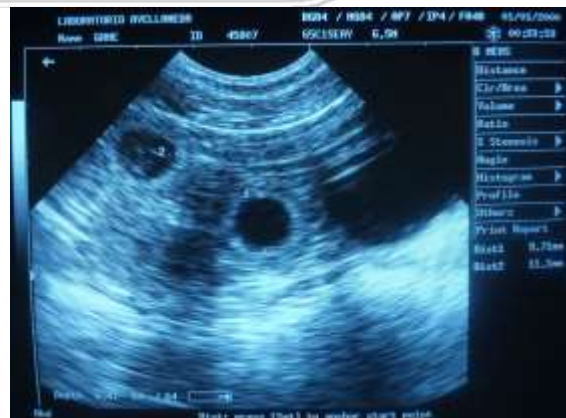

LABORATORIO DE ANÁLISIS CLÍNICOS VETERINARIOS

Avellaneda
El diagnóstico correcto en pequeñas especies

5556939999 (México) 4428589647 (Querétaro)

N. Caso 45807

Página 3 de 4

15/02/2024



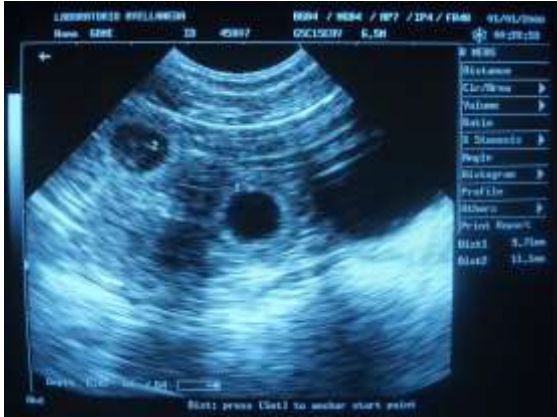

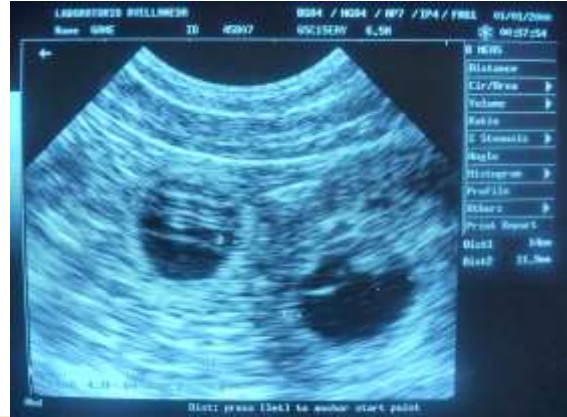

Riñones



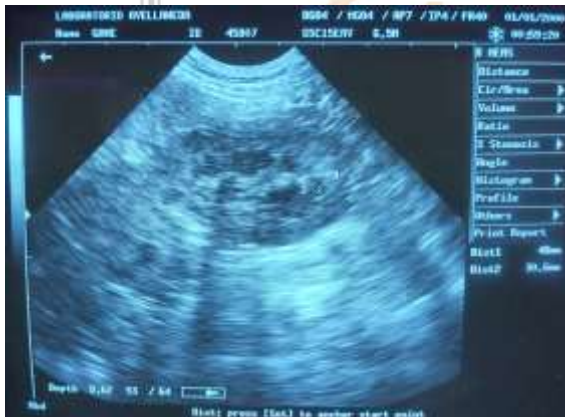

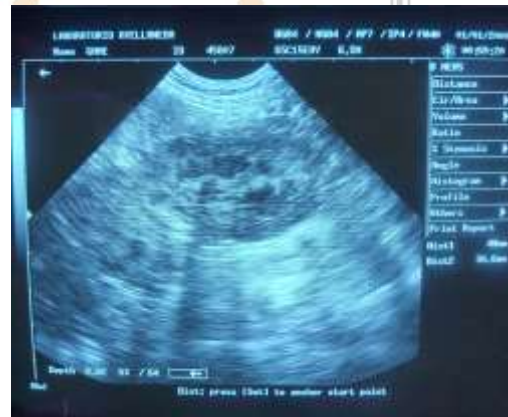

Hígado





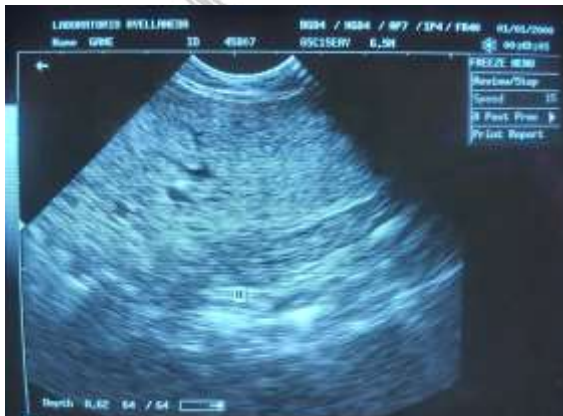

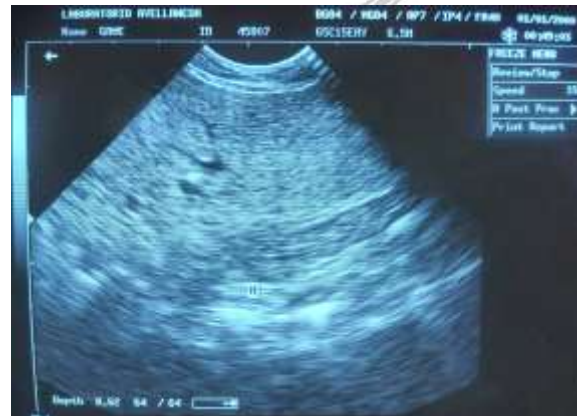

LABORATORIO DE ANÁLISIS CLINICOS VETERINARIOS

Avellaneda
El diagnóstico correcto en pequeñas especies

5556939999 (México) 4428589647 (Querétaro)

N. Caso 45807

Página 4 de 4

15/02/2024

HALLAZGOS DIAGNÓSTICOS

(6)Útero gestante

(7)Determinaciones con ausencia de cambios importantes evidentes

INTERPRETACION DIAGNOSTICA FINAL

Los resultados de (los) estudio(s):

Confirma (n) la existencia de Gestación

COMENTARIOS FINALES

Se encontraron 4 sacos gestacionales con presencia de masa embrionaria y latido cardiaco en cada saco gestacional. Se recomienda realizar seguimiento.

ATENTAMENTE

MVZ. MARCO AVELLANEDA

Avellaneda